

ISSN (Print) 2709-3077
ISSN (Online) 2709-3085
Индексі 75686



**ИННОВАЦИЯЛЫҚ
ЕУАЗИЯ
УНИВЕРСИТЕТІНІҢ
ХАБАРШЫСЫ**

*1998 жылдан бастап шығарыды
Жылына 4 рет шығады*

*Құрылтайшы –
«Инновациялық Еуразия
университеті» ЖШС*

**ВЕСТНИК
ИННОВАЦИОННОГО
ЕВРАЗИЙСКОГО
УНИВЕРСИТЕТА**

*Издаётся с 1998 года
Выходит 4 раза в год*

*Учредитель –
ТОО «Инновационный
Евразийский университет»*

**BULLETIN
OF THE INNOVATIVE UNIVERSITY OF EURASIA**

*Founded in 1998
Published 4 times a year*

*Founder –
Innovative University of Eurasia LLP*

№ 3 (87) / 2022

*шілде-тамыз-қыркүйек
30 қыркүйек 2022 ж.
июль-август-сентябрь
30 сентября 2022 г.
july-august-september
30 september 2022*

*Павлодар, 2022
Pavlodar, 2022*

Бас редактор – Е.Б. Никитин, ветеринария ғыл. д-ры, Инновациялық Еуразия университеті (Қазақстан)

Жауапты хатшы – Д.В. Дьяков, филол. ғыл. канд., доцент (Қазақстан)

Главный редактор – Никитин Е.Б., д-р ветеринар. наук, Инновационный Евразийский университет (Казахстан)

Ответственный секретарь – Дьяков Д.В., канд. филол. наук, доцент (Казахстан)

Chief Editor - Nikitin E., Doctor of Veterinary Sciences, Innovative University of Eurasia (Kazakhstan)

Executive Secretary - Dyakov D.V., candidate of philological sciences (Kazakhstan)

Редакциялық алқа

Гуманитарлық ғылымдар

С.А. Шункеева, филология PhD - ғылыми редактор Қазақстан);
А.С.Адилова, филол. ғыл. д-ры, (Қазақстан);
Т.Л. Бородин, филол. ғыл. канд. (Ресей);
Б.И. Карипбаев, филос. ғыл. д-ры (Қазақстан);
Н.Б. Рудица, әлеум. ғыл. канд., (Қазақстан);
Г.А. Хамитова, филол. ғыл. канд. (Қазақстан);
Л.К. Шотбакова, тарих ғыл. канд. (Қазақстан);
М.Б. Айтмағамбетова, филология маг-рі – техникалық хатшы (Қазақстан)

Педагогика және психология

Б.Д. Каирбекова, пед. ғыл. д-ры – ғылыми редактор (Қазақстан);
К.Д. Добаев, пед. ғыл. д-ры, (Қырғызстан);
Е.М. Раклова, психол. ғыл. канд. (Қазақстан);
Л.А. Семёнова, пед. ғыл. канд. (Қазақстан);
А.К. Чалданбаева, пед. ғыл. д-ры, (Қырғызстан);
А.Т. Ташимова, пед. және психол. маг-рі – техникалық хатшы (Қазақстан)

Құқық

А.Ш. Хамзин, заң ғыл. д-ры - ғылыми редактор (Қазақстан);
А.М. Джоробекова, заң ғыл. д-ры (Қырғызстан);
С.К. Жетписов, заң ғыл. д-ры (Қазақстан);
Б.М. Нургалиев, заң ғыл. д-ры (Қазақстан);
Ш.Ф. Файзиев, заң ғыл. д-ры (Өзбекстан);
Г.Ш. Сарсенбаева, заң маг-рі - техникалық хатшы (Қазақстан)

Редакционная коллегия

Гуманитарные науки

Шункеева С.А., PhD филологии - научный редактор (Казахстан);
Адилова А.С., д-р филол. наук (Казахстан);
Бородин Т.Л., канд. филол. наук (Россия);
Карипбаев Б.И., д-р филос. наук (Казахстан);
Рудица Н.Б., канд. социол. наук (Казахстан);
Хамитова Г.А., канд. филол. наук (Казахстан);
Шотбакова Л.К., канд. ист. наук (Казахстан);
Айтмағамбетова М.Б., маг-р филологии – технический секретарь (Казахстан)

Педагогика и психология

Каирбекова Б.Д., д-р пед. наук – научный редактор (Казахстан);
Добаев К.Д., д-р пед. наук (Кыргызстан);
Раклова Е.М., канд. психол. наук (Казахстан);
Семёнова Л.А., канд. пед. наук (Казахстан);
Чалданбаева А.К., д-р пед. наук (Кыргызстан);
Ташимова А.Т., магистр педагогики и психологии, – технический секретарь (Казахстан)

Право

Хамзин А.Ш., д-р юрид. наук - научный редактор (Казахстан);
Джоробекова А.М., д-р юрид. наук (Кыргызстан);
Жетписов С.К., д-р юрид. наук (Казахстан);
Нургалиев Б.М., д-р юрид. наук (Казахстан);
Файзиев Ш.Ф., д-р юрид. наук (Узбекистан);
Сарсенбаева Г.Ш., магистр права – технический секретарь (Казахстан)

Editorial team

Humanities

Shunkeeva S., PhD of Philology - scientific editor (Kazakhstan);
Adilova A., doctor of Philology (Kazakhstan);
Borodina T., candidate of philological sciences (Russia);
Karipbaev B., doctor of Philosophy (Kazakhstan);
Ruditsa N., candidate of sociological sciences (Kazakhstan);
Khamitova G., candidate of philological sciences (Kazakhstan);
Shotbakova L., candidate of historical sciences (Kazakhstan);
Aitmagambetova M.B. - master of philology, technical secretary (Kazakhstan)

Pedagogy and psychology

Kairbekova B., doctor of Pedagogical Sciences, – scientific editor (Kazakhstan);
Dobaev K., doctor of Pedagogical Sciences (Kyrgyzstan);
Raklova E., candidate of psychological sciences (Kazakhstan);
Semenova L., candidate of pedagogical sciences (Kazakhstan);
Chaldanbaeva A., doctor of pedagogical sciences (Kyrgyzstan);
Tashimova A., master of pedagogy and psychology – technical secretary (Kazakhstan)

Law

Khamzin A., doctor of Law - scientific editor (Kazakhstan);
Jorobekova A., doctor of Law (Kyrgyzstan);
Jetpisov S., doctor of Law (Kazakhstan);
Nurgaliev B., doctor of Law (Kazakhstan);
Fayziev Sh., doctor of Law (Uzbekistan);
Sarsenbayeva G.Sh., master of Law - technical secretary (Kazakhstan)

Экономикалық ғылымдар

Д.С. Бекниязова, экономика PhD – ғылыми редактор (Қазақстан);
 Ч.М. Алкадырова, экон. ғыл. д-ры (Қырғызстан);
 М.А. Амирова, экономика PhD (Қазақстан);
 З.А. Арынова, экон. ғыл. канд. (Қазақстан);
 Л.И. Кашук, экон. ғыл. канд. (Қазақстан)

Экономические науки

Бекниязова Д.С., PhD экономики – научный редактор (Казахстан);
 Алкадырова Ч.М., д-р экон. наук (Кыргызстан);
 Амирова М.А., PhD экономики (Казахстан);
 Арынова З.А., канд. экон. наук (Казахстан);
 Кашук Л.И., канд. экон. наук (Казахстан)

Economic sciences

Bekniyazova D., PhD of Economics - scientific editor (Kazakhstan);
 Alkadyrova Ch., doctor of Economics (Kyrgyzstan);
 Amirova M., PhD of Economics (Kazakhstan);
 Arynova Z., candidate of Economics (Kazakhstan);
 Kashuk L., candidate of Economics (Kazakhstan)

Техникалық ғылымдар және технологиялар

М.В. Темербаева, техн. ғыл. канд. – ғылыми редактор (Қазақстан);
 Н.А. Воронина, техн. ғыл. канд. (Ресей);
 Н.М. Зайцева, техн. ғыл. канд. (Қазақстан);
 Д.Ю. Ляпунов, техн. ғыл. канд. (Ресей);
 С.К. Шерьязов, техн. ғыл. д-ры (Ресей);
 А.Д. Умурзакова, электро-энергетика PhD (Қазақстан);
 Урюмцева Т.И., ветеринария ғыл. канд. – техникалық хатшы (Қазақстан)

Технические науки и технологии

Темербаева М.В., канд. техн. наук – научный редактор (Казахстан);
 Воронина Н.А., канд. техн. Наук (Россия);
 Зайцева Н.М., канд. техн. наук (Казахстан);
 Ляпунов Д.Ю., канд. техн. наук (Россия);
 Шерьязов С.К., д-р техн. наук (Россия);
 Умурзакова А.Д., PhD электроэнергетики (Казахстан);
 Урюмцева Т.И., канд. ветеринар. наук – технический секретарь (Казахстан)

Technical sciences and technologies

Temerbayeva M., candidate of technical sciences – Scientific Editor (Kazakhstan);
 Voronina N., candidate of technical sciences (Russia);
 Zaitseva N., candidate of technical sciences (Kazakhstan);
 Lyapunov D., doctor of Technical Sciences (Russia);
 Sheryazov S., doctor of Technical Sciences (Russia);
 Umurzakova A., PhD of Power Engineering (Kazakhstan);
 Uryumtseva T., candidate of technical sciences – Technical Secretary (Kazakhstan)

Ауыл шаруашылығы, ветеринария ғылымдары және тамақ өнімдерін қайта өңдеу

Е.Б. Никитин, ветеринария ғыл. д-ры – ғылыми редактор (Қазақстан);
 Ж.К. Бахов, техн. ғыл. д-ры (Қазақстан);
 А.К. Булашев, ветеринария ғыл. д-ры (Қазақстан);
 Ж.Б. Исаева, агрономия PhD (Қазақстан);
 Е.Ф. Краснопёрова, техн. ғыл. канд. (Қазақстан);
 С. Михаловский, инжиниринг және нанотехнология PhD (Ұлыбритания);
 Л.Н. Касымбекова, ветеринария ғыл. канд. – техникалық хатшы (Қазақстан)

Сельскохозяйственные, ветеринарные науки и переработка пищевой продукции

Никитин Е.Б., д-р ветеринар. наук – научный редактор (Казахстан);
 Бахов Ж.К., д-р техн. наук (Казахстан);
 Булашев А.К., д-р ветеринар. наук (Казахстан);
 Исаева Ж.Б., PhD агрономии (Казахстан);
 Краснопёрова Е.Ф., канд. техн. наук (Казахстан);
 Михаловский С., PhD инжиниринга и нанотехнологий (Великобритания);
 Касымбекова Л.Н., канд. ветеринар. наук – технический секретарь (Казахстан)

Agricultural, veterinary science and food processing

Nikitin E., Doctor of Veterinary Sciences – scientific editor (Kazakhstan);
 Bakhov Zh., doctor of Technical Sciences (Kazakhstan);
 Bulashev A., doctor of Veterinary Sciences (Kazakhstan);
 Issaeva Zh., PhD of Agronomy (Kazakhstan);
 Krasnopyorova E., candidate of technical sciences (Kazakhstan);
 Mikhailovskiy S., PhD Engineering and Nanotechnology (UK);
 Kasymbekova L., Candidate of Veterinary Sciences – technical secretary (Kazakhstan)

МАЗМУНЫ. СОДЕРЖАНИЕ

ПЕДАГОГИКА ЖӘНЕ ПСИХОЛОГИЯ ПЕДАГОГИКА И ПСИХОЛОГИЯ

Kairbekova B.D., Kabbasova A.T., Kantarbayeva L.S. An innovative way of writing a scientific article	9
Прокопец Е.В. Методические основы применения метода проектов при обучении объектно-ориентированному программированию	14
Семенова Л.А., Кибартене Е.В., Апаева С. Х. Актуализация личностных ресурсов педагога как средство профилактики эмоционального выгорания у учителей начальных классов	21
Цой В.И., Кирхмаер А.А. Методы обновления парадигмы педагогического и управленческого мышления и деятельности	27
Мақала авторлары туралы ақпарат. Сведения об авторах статей.....	35

ЭКОНОМИКАЛЫҚ ҒЫЛЫМДАР ЭКОНОМИЧЕСКИЕ НАУКИ

Bekniyazova D.S., Caurkubule Zh.L., Kaliskarova A.Zh., Baiburina D.O. Evaluation of regions' competitiveness as the main parameter of economic development.....	36
Ілиясова Д.А., Солтанғазинев А.Р. Тірек ауылдық аумақтардың өндірістік және әлеуметтік инфрақұрылымын дамыту жолдары	44
Кайдарова А.Т. Проблемы и перспективы развития банковской системы Республики Казахстан	51
Титова Е.Г., Адиева А.А. Институциональные условия антикризисного управления на перерабатывающих предприятиях	57
Мақала авторлары туралы ақпарат. Сведения об авторах статей.....	64

ТЕХНИКАЛЫҚ ҒЫЛЫМДАР ЖӘНЕ ТЕХНОЛОГИЯЛАР ТЕХНИЧЕСКИЕ НАУКИ И ТЕХНОЛОГИИ

Rebezov M.B., Timerbayeva M.V., Uryumtseva T.I. Results of mathematical analysis of experimental data fermentation of skimmed milk to produce a fermented milk product	65
Lyashenko I.I. On the application of software development tools in the design of information systems	72
Uryumtseva T.I., Timerbayeva M.V., Timerbayeva Zh.A. Analysis of the problems of the procedure for issuing an Industrial Certificate in the Republic of Kazakhstan and ways to solve them.....	80
Мақала авторлары туралы ақпарат. Сведения об авторах статей.....	87

АУЫЛ ШАРУАШЫЛЫҒЫ, ВЕТЕРИНАРИЯ ҒЫЛЫМДАРЫ ЖӘНЕ ТАМАҚ ӨНІМДЕРІН ҚАЙТА ӨНДЕУ СЕЛЬСКОХОЗЯЙСТВЕННЫЕ, ВЕТЕРИНАРНЫЕ НАУКИ И ПЕРЕРАБОТКА ПИЩЕВОЙ ПРОДУКЦИИ

Касымбекова Л.Н., Асарбаев С.Е., Рафикова Х.Х., Комардина Л.С. Ірі қара малдың репродуктивті жүйесінің патологиялық ауруларын анықтау	88
Никитин Е.Б., Сыздыков В.Т. Совершенствование средств и методов профилактики и лечения послеродового пареза коров	96
Proshchenko E.V., Nikitin Ye.B. Analysis of the epizootic situation of canine distemper among dogs in the city of Tula.....	104
Тусупов С.Д. Ұсақ үй жануарларының жамбас сүйектері сынықтарын емдеудегі сүйек остеосинтезі	112
Мақала авторлары туралы ақпарат. Сведения об авторах статей.....	119

CONTENT

PEDAGOGY AND PSYCHOLOGY

Kairbekova, B., Kabbasova, A., Kantarbayeva, L.	
An innovative way of writing a scientific article	9
Prokopets, E.	
Methodological foundations of the application of the project method in teaching object-oriented programming	14
Semenova, L., Kibartene, Y., Apaeva, S.	
Actualization of personal resources of a teacher as a means of preventing emotional burnout among primary school teachers	21
Tsoy, V., Kirchmaier, A.	
Methods of updating the paradigm of pedagogical and managerial thinking and activity	27
Information about authors of articles	35

ECONOMIC SCIENCES

Bekniyazova, D., Caurkubule, Zh., Kaliskarova, A., Baiburina, D.	
Evaluation of regions' competitiveness as the main parameter of economic development	36
Ilyasova, D., Soltangazinov, A.	
Ways of development of industrial and social infrastructure of supporting rural territories	44
Kaidarova, A.	
Problems and prospects for the development of the banking system of the Republic of Kazakhstan	51
Titova, E., Adieva, A.	
Institutional conditions for anti-crisis management at processing enterprises	57
Information about authors of articles	64

TECHNICAL SCIENCES AND TECHNOLOGIES

Rebezov, M., Timerbayeva, M., Uryumtseva, T.	
Results of mathematical analysis of experimental data fermentation of skimmed milk to produce a fermented milk product	65
Lyashenko, I.	
On the application of software development tools in the design of information systems	72
Uryumtseva, T., Temerbayeva, M., Temerbayeva, Zh.	
Analysis of the problems of the procedure for issuing an Industrial Certificate in the Republic of Kazakhstan and ways to solve them	80
Information about authors of articles	87

AGRICULTURAL, VETERINARY SCIENCE AND FOOD PROCESSING

Kassymbekova, L., Asarbaev, C., Rafikova, H., Komardina, L.	
Identification of pathological diseases of the reproductive system of cattle	88
Nikitin, Ye., Syzdykov, V.	
Improving the means and methods for the prevention and treatment of postpartum paresis of cows	96
Proshchenko, E., Nikitin, Ye.	
Analysis of the epizootic situation of canine distemper among dogs in the city of Tula	104
Tusupov, S.	
Bone osteosynthesis in the treatment of femoral fractures in small domestic animals	112
Information about authors of articles	119

АУЫЛ ШАРУАШЫЛЫҒЫ, ВЕТЕРИНАРИЯ ҒЫЛЫМДАРЫ ЖӘНЕ ТАМАҚ ӨНІМДЕРІН ҚАЙТА ӨНДЕУ

ӘОЖ 636.2.034
МРНТИ 68.41.49

DOI: <https://doi.org/10.37788/2022-3/88-95>

Л.Н. Касымбекова^{1*}, С.Е. Асарбаев², Х.Х. Рафикова¹, Л.С. Комардина¹

¹Инновациялық Еуразия университеты, Қазақстан

²КГП на ПХВ ГБ г. Аксу, Казахстан

*(e-mail: tekemet@mail.ru)

Ірі қара малдың репродуктивті жүйесінің патологиялық ауруларын анықтау

Аңдатпа

Негізгі мәселе: Зерттеу Павлодар облысындағы «Асылтас» шаруа қожалығында ірі қара малдың, жылқының, шошқаның және басқа жануарлардың буаздылығын ерте анықтауға және жануарлардың репродуктивті жүйесінің патологиясын анықтауға арналған. Зерттеу барысында буаздықты диагностикалаудың дәстүрлі клиникалық трансректальды және ультрадыбыстық әдістері қолданылып, жануарлардың ішкі ағзаларын ультрадыбыстық зерттеудің ерекшеліктері айқындалды.

Осы мақалада ұсынған қорытындылар заманауи диагностикалық құралдарды (ультрадыбыстық) қолдану зерттелетін органдардың жағдайын көрнекі түрде көруге, патологияны дұрыс диагностикалауға және емдеу үрдісінде жануарлардың сауығу динамикасын бақылауға мүмкіндік береді.

Аналық ұрықтандырудың оңтайлы уақытын анықтау, эмбриогенезді және репродуктивті органдардың жай-күйін қалыпты және жануарларда патология кезінде зерттеу үшін жүктілікті, жыныстық цикл сатысын барынша ерте, объективті, жедел және үнемді диагностикалау мақсатында мал шаруашылығы практикасында УДЗ (ультрадыбыстық зерттеу) әдісін қолдануды ұсынамыз.

Мақсаты: Ірі қара малдың репродуктивті жүйесінің патологиялық ауруларын анықтау.

Әдістері: Зерттеулер «Асылтас» ШҚ шаруашылық жағдайында 2021–2022 жылдар аралығында жүргізілді. «Асылтас» ШҚ шаруашылығы сиырлардың екі тұқымына маманданған: қырдың қызыл және симментал, барлығы 100 бас. Қырдың қызылсиырларының сүт өнімділігі 2500-нан 3000 кг-ға дейін өзгереді, май мөлшері 3,3–4,1 %. Асыл тұқымды шаруашылықтардағы өнімділігі бойынша симментал тұқымы 3500 – ден 4500 кг-ға дейін, ал сүттің майлылығы 3,75-тен 3,8 %-ға дейін. Алғашқы ұрықтандыру 15–18 ай жасында жүргізіледі. Сиырлардың шамамен 75 % - ы жасанды түрде ұрықтандырылады.

Сиырлардың 80 %-ы құрамында 20%-ға дейін сіңірілетін ақуыз бар құрама жеммен қоректенеді. Физиологиялық жағдайына және өнімділігіне байланысты сиырлар күніне 5–15 кг құрама жем және 7–20 кг шөп алады.

Зерттеулер 5 сиырда жүргізілді. Буаздықты диагностикалаудың дәстүрлі клиникалық трансректальды және ультрадыбыстық әдістері қолданылды. Зерттеулер ірі қара малдың, жылқының, шошқаның және басқа жануарлардың буаздылығын ерте анықтауға және жануарлардың репродуктивті жүйесінің патологиясын анықтауға арналған. PS-301V ветеринарлық ультрадыбыстық сканері қолданылды.

Нәтижелері және олардың маңыздылығы: Ауылшаруашылық жануарларының ішкі ағзаларының даму ауытқулары мен патологияларын және буаздылықтың мерзімін ерте анықтауға мүмкіндік беруіне байланысты ультрадыбыстық зерттеу әдісін ветеринариялық практикада кең қолданысқа енгізу болып табылады.

Түйін сөздер: биологиялық белсенді нүктелер, буаздық, жыныстық цикл, ультрадыбыстық зерттеу, пьезоэлектрлік эффект құбылысы.

Кіріспе

Ультрадыбыстық диагностика – бұл жануарлардың ішкі мүшелерінің жағдайын жоғары дәлдікпен анықтауға мүмкіндік беретін өте ақпараттық және толығымен қауіпсіз тексеру-зерттелетін органдардың мөлшерін, құрылымын, ағзалардың пішіні мен орналасуының ерекшеліктерін, даму аномалияларын бағалау, қабыну ошақтарын, ішкі ағзалардың тіндеріндегі дистрофиялық өзгерістерді, тамырлы патологияны, қатерлі немесе қатерлі ісіктерді, өт тастарын және оның жолдар. Бұл гастроэнтерологиядағы диагностиканың ең қол жетімді және жоғары ақпараттық әдісі. Ультрадыбысты толығымен қауіпсіз болғандықтан, оны аз уақыт аралығында бірнеше рет қолдануға болады. Барлық мүшелерді тексеру іш қуысының қабырғасынан өтеді және шамамен 15–20 минутты алады. Ультрадыбыстық диагностиканың осы әдісін қолдана отырып, тіпті патологияның ең кішкентай

ошақтарын анықтауға, клиникалық көріністер әлі болмаған кезде көптеген ауруларды ерте сатысында анықтауға болады.

Бұл әдістің көптеген артықшылықтары бар: ол мүлдем қауіпсіз және ауыртпалықсыз. Бұл терінің бұзылуын және улы препараттарды қолдануды қажет етпейді. Сонымен қатар, ветеринарлық ультрадыбысты кез-келген рет қатарынан жасауға болады. УДЗ көмегімен ветеринар диагнозды растай алады, жануардың ішкі мүшелерін профилактикалық тексеруден өткізе алады. Ультрадыбыстық аппаратты қолдана отырып, дәрігер статикалық суретті ғана емес, сонымен қатар қозғалыстағы ішкі ағзалардың қызметін де көре алады.

Егер аурудың зақымдану немесе даму дәрежесін анықтау қажет болса тәжірибелі ветеринар диагноз қою үшін қосымша тексеру қажет болған жағдайда жануарға ультрадыбыстық диагнозды тағайындайды. Сондай-ақ, ультрадыбыстық зерттеу жануардың буаздығы кезінде жүргізіледі. Оның көмегімен жатырдағы ұрықтың саны анықталады, дамудың мүмкін патологиялары анықталады және эмбрионның өміршеңдігі бағаланады.

Ультрадыбыстың ветеринарияда көптеген қолданыстары бар. Ең көп таралғаны – құрсақ қуысын зерттеу. Ветеринар құрсақ қуысында бос сұйықтықтың, ісіктердің, абсцесс пен кистаның болуын анықтайды. Сондай-ақ, тексеру кезінде лимфа түйіндерінің ұлғаюы, органдар мен тіндердің құрылымдық өзгерістері байқалады.

Зәр шығару жүйесін зерттеу кезінде оның кедергісін немесе зәрдің жиі бөлінуін анықтауға болады. Қуық пен бүйректен тастар немесе құм, қуықтың қабырғаларының қалыңдауы, оның зақымдануы. Бір немесе екі бүйректің пішіні, құрылымы өзгерістерін анықтауға мүмкіндік береді.

Жыныс жүйесін зерттеу кезінде ұрғашы малда жатырдың қабыну аурулары, аналық бездердің кисталарына диагноз қойылады. Сондай-ақ буаздық кезінде зерттеулер жүргізеді. Еркек малда гиперплазия, неоплазмалар және простата мен ұрық жолының басқа патологияларына диагноз қойылады.

Кардиологияда ультрадыбыстық зерттеу кеңінен қолданылуда. Жүректің ультрадыбыстық зерттеуі клапандардың патологиясын анықтауға мүмкіндік береді. Миокард гипертрофиясы және оның дәрежесі. Жүрек аймағындағы жиырылғыштықтың, перикард патологиясының және ісіктердің болуы.

Ұсақ үй жануарларының құрсақ қуысының ультрадыбысы гепатобилиарлық жүйенің ауруларын диагностикалауға мүмкіндік береді. Мысалы, гепатит, холецистит, панкреатит, өт қабындағы тастар немесе басқа патология. Сондай-ақ гастрит, гастродуоденит, ішектің қабыну аурулары және басқа патологиялар. Құрсақ қуысын ультрадыбыстық сканерлеу арқылы асқазан-ішек жолында бөгде заттардың болуын анықтауға болады.

Ультрадыбыстық диагностикалау тірек-қимыл аппаратының ауруларын емдеуде пайдалы болуы мүмкін. Мойынды зерттеу, әсіресе қалқанша безінің бөлімдерін бағалау үшін ультрадыбыстың тағы бір кең таралған әдісі болып табылады. Көз алмасын зерттеу катаракта бар жануарларда көздің жағдайын бағалауға көмектеседі. Кеуде қуысының кардиологиялық емес ультрадыбыстық зерттеуі плевраның және өкпенің ауруларын диагностикалауға мүмкіндік береді.

Ультрадыбыстық әдісті қолдана отырып, дұрыс және уақтылы диагноз қою ветеринарға жануарларды емдеуді тез бастауға мүмкіндік береді [1].

Материалдар мен әдістер

Ультрадыбыстық аппараттың жұмыс принципі ультрадыбыстық толқындардың жұмысына негізделген. Әдістің тағы бір атауы – эхография – аппараттың әрекетін дәл көрсетеді. Құрылғы ультрадыбыстық толқындарды жануардың ішкі мүшелеріне жібереді, содан кейін олардың жаңғырығын, яғни тіндердің шағылысуын бағалайды. Тығыздығы әртүрлі тіндер ультрадыбыстық толқындарды басқаша көрсетеді. Алынған мәліметтер монитордағы суретке айналады, бұл органдардың орналасуын, олардың құрылымы мен өлшемдерін көрсетеді. Маман нақты уақыт режимінде органдардың қызметін бақылай алады. Бұл жануарлар денесінің белгілі бір жүйелерінің дұрыс жұмыс істеуі туралы қорытынды жасауға мүмкіндік береді. Алынған мәліметтерді белгіленген нормалармен салыстыра отырып, ветеринар патологияны анықтап, нақты диагноз қоя алады.

Нақты уақыттағы ультрадыбыс көптеген малдәрігерлермен буаздықты ерте диагностикалау әдісі болды. Бұл әдіспен ультрадыбыстық түрлендіргіш сиырдың тік ішегіне енгізіліп, репродуктивті құрылымдардың, ұрықтың және ұрықтың қабаттарының бейнесін бекітілген экранда немесе монитормда алады.

«Асылтас» шаруа қожалығы сиырларының жатырын ультрадыбыстық зерттеу қысыр сиырлардағы жыныстық циклінің сатысын анықтауға немесе жайылымда жартылай қарқынды жайылып жүрген ірі қара малдың буаздық кезеңін анықтауға бағытталған [2].

Дене салмағы шамамен 200–400 келі болатын 2–5 жастағы жергілікті ірі қара малдың 5 ересек басы пайдаланылды. Бұл малдар физикалық тексеруден өтті. Пальпациядан кейін репродуктивті органның ультрадыбыстық визуализациясы нақты уақыт режимінде ультрадыбыстық жиілігі 7,5 МГц сызықтық матрицалық түрлендіргішпен сканерді қолдана отырып жүргізілді. Әрқайсысының репродуктивті органы, әсіресе буаз жатыр, оның эхоқұрылымын бағалау үшін бойлық түрде сканерленді.

Ірі қара малда пайдалану үшін сенсорлардың екі түрі бар, олар 1-суретте берілген. Ветеринардың қолымен сиырдың тік ішегіне енгізілетін сызықтық зонд бар. Сондай-ақ, ультрадыбыстық зондтың егжей-тегжейлі және кескін тереңдігіне жетуіне мүмкіндік беретін дөңес зондтар бар. Дөңес зондтарды

ұзартқыш құрылымы бар ультрадыбыстық зондтарда қолдануға болады. Бұл зондтар қолды немесе білекті тік ішекке енгізу қажеттілігін жояды.



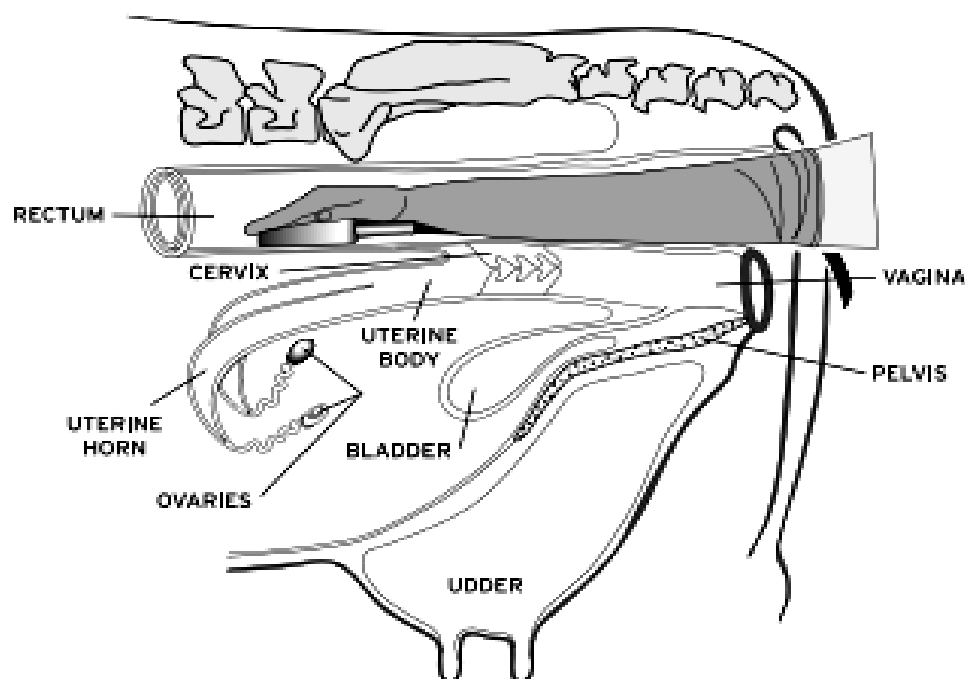

Сурет 1 – Ветеринардың қолымен сиырдың тік ішегіне енгізілетін сызықтық зонд

Ректалды пальпациямен салыстырғанда, ультрадыбысты қолдану арқылы буаздықты анықтау оңай. Көптеген мамандар буздықты 45 күн өткен соң бірнеше жаттығу арқылы дәл анықтауға үйренеді.

Буаз емес репродуктивті жолдарды тануды үйрену – ең қиын міндет. Тәжірибелі операторлар буаздықты шағылысудан 25 күн өткен соң 85 % дейінгі дәлдікпен және жүктіліктің 30-шы күнінде (> 96 %) жоғары дәлдікпен анықтай алады [3].

Нәтижелері

Асылтас ШҚ шаруашылығы жағдайында 30 бас сиырдан эндометрит, аналық бездердің гипофункциясы, аналық бездердің кисталары сияқты гинекологиялық аурулар анықталды.

Эндометрит (endometritis) – бұл мал шаруашылығы қора-жайларында жануарларды ұстау жағдайлары мен санитарлық-гигиеналық нормалардың бұзылуы салдарынан туындайтын, көбінесе ірінді-катаралды сипаттағы жатыр шырышты қабығының жіті қабынуы.

Эндометрит сиырлардағы акушерлік-гинекологиялық патология арасында маңызды орын алады және уақытша немесе тұрақты бедеулікке әкеледі.

Эндометритпен ауыратын сиырларды емдеудің сәттілігі олардың формасына байланысты, бұл жатырдағы қабыну процесінің сипатына сәйкес келеді. Осыған байланысты сиырлардың эндометрит пен метриттің әртүрлі түрлерімен ауыру дәрежесі зерттелді.

Ірінді-катаральды эндометрит барлық ауру жануарлардың 89,9 % (86,1 – 94,7 %), катаральды эндометрит 3,8 % (1,9–4,8 %), фибринозды екендігі белгілі болды – 4,3 % (2,7–5,8 %). Некротикалық метрит 1,8 % (0,7–2,8 %) алады. Зерттеудің барлық кезеңінде шаруашылықта гангренозды метриттің бір жағдайы тіркелді, бұл ауру жануарлардың 0,2 % құрайды.

Сиырлар мен сиырлардағы ұзақ мерзімді бедеулікті тудыратын аналық бездердің функционалдық бұзылыстары, әдетте, олардың гипофункциясы, кисталары және сары дененің персистенциясы түрінде көрінеді.

Буаздықты анықтаумен қатар, ультрадыбыстық зерттеу өндірушіге керемет ақпарат береді. Бұл технология ұрықтың өміршеңдігін, бірнеше эмбрионның болуын, ұрықтың жасын, төлдеу күнін және кейде ұрықтың ақауларын анықтай алады. Тәжірибелі ультрадыбыстық мамандар буаздықтың 55-тен 80 күніне дейін ультрадыбысты жасаған кезде ұрықтың жынысын анықтай алады. Сиырлардағы репродуктивті денсаулық немесе денсаулыққа қатысты басқа да мәселелер туралы ақпаратты да бағалауға болады (сурет 2).



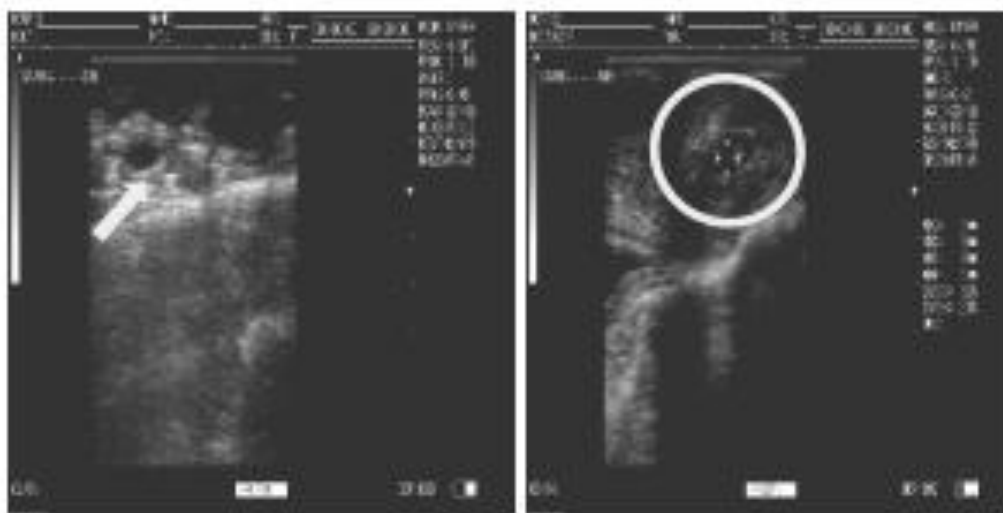

Сурет 2 – Буаздықты ерте анықтау

Арнайы білімі жоқ мамандар буаздықты диагностикалау үшін ультрадыбыстық визуализацияны қолдануға тырыспауы керек.

Буаздықты тексеру әдісі ретінде ультрадыбыстық зерттеу жүргізуді шешкен адамдар келесі әрекеттерді орындауы керек:

1. Жұмысты бастамас бұрын жабдықтың батареясын зарядтау және қосымша зарядталған батареяны қоса ала жүру керек.

2. Кескінді оңтайландыру және оқу дәлдігін жақсарту үшін жабдықты конфигурациялау және экранды реттеу қажет. Тікелей күн сәулесі экранды түсіндіруді қиындатуы мүмкін, сондықтан бөлмелер ашық және жабылмаған болса, нәтижелерді оқуды жеңілдету үшін көбінесе экранның үстіне брезент сияқты уақытша құрылымды қою керек.

3. Ветеринариялық сапалы резиналық қолғап кию керек. Ультрадыбысты әдетте сол қолмен жасайды.

4. Жеңімен қолына ветеринариялық сапалы латекс қолғап киюге болады. Жеңнің дұрыс орналастырылғанына және бекітілгеніне көз жеткізу үшін киімге пластикалық жеңді бекіту пайдалы. Жүп қысқыштар немесе резеңке жолақтар жақсы нәтижелі болады.

5. Әр пальпация кезінде зондқа акушерлік майды жағу керек. Майлау экранда нақты кескін алуға көмектеседі және сиырдың тік ішегіне енгізуді жеңілдетеді.

6. Қолды және сенсорды тік ішекке абайлап салу керек. Бір рет тік ішектің ішіне қатты, бірақ абайлап басу қажет. Бір жағынан екінші жаққа баяу, жұмсақ жылжымалы қозғалыстар жатырдың қоршаған ортасын, репродуктивті құрылымдар мен жүктіліктің суреттерін алуға көмектеседі.

7. Көп жағдайда әр сиырға жеңдер мен қолғаптарды ауыстырудың қажеті жоқ. Алайда, егер сиырда қан немесе басқа секрециялар болса, жең мен қолғапты дереу ауыстырып барып қана басқа сиырларды ультрадыбыстық тексеру керек. Анаплазмоз және лимфома сияқты кейбір аурулар жеңдер мен зондтағы сұйықтықтар арқылы берілуі мүмкін. Осы аурулары бар табындарды ультрадыбыстық зерттеу кезінде әр сиырдың қолғаптарды ауыстырып, зондты жұмсақ дезинфекциялық ерітіндімен тазалап, әр сиырды тексеру алдында бірнеше рет сумен жуып тастау керек. Табынның денсаулығы мен басқару әдістерін жақсарту үшін, аурудың таралуын азайту үшін қолғаптарды мезгіл-мезгіл ауыстыруды қарастыру қажет.

9. Жануардың идентификациясы және буаздықтың жағдайы туралы ақпаратты жазып, оны өзіңіз таңдаған тіркеу парақтарында қорытындылайды.

Егер сиырларды тексеру үшін ультрадыбыстық әдіс таңдалса, бірнеше маңызды сәттерді сақтау керек.

– Біріншіден, сиырлармен тыныш жұмыс істеу керек және буаздықтың ықтимал жоғалуын болдырмау үшін тыныштық сақтау керек.

– Екіншіден, сиырларды өңдеушінің жарақатына, ультрадыбыстық аппарат пен зондтың зақымдалуына, сиыр мен ұрықтың жарақаттануына жол бермеу үшін дұрыс байлау керек. Ультрадыбыстық аппаратпен және зондпен жұмыс істеу кезінде абай болу керек. Зондты еден, сағдар сияқты қатты затқа тигізу немесе зондты қатты бетке тастау ультрадыбыстық зондты зақымдауы және тіпті бұзуы мүмкін. Жақсы ультрадыбыстық суреттерді зақымдалған зондтармен алу мүмкін емес, ал зондтарды жөндеу немесе ауыстыру мыңдаған доллар тұрады.

– Үшіншіден, дененің ішкі тіндері нәзік және ультрадыбыстық маман тарапынан зақымдалуға немесе қосымша зақымға ұшырайды. Ректалды қуысқа кіргенде және жатырдың қоршаған ортасының

суреттерін алған кезде әрқашан абай болу керек. Зондты орналастыру және жылжыту кезінде сақ болу керек.

– Төртіншіден, көптеген ультрадыбыстық құрылғылар қазір батареяларда жұмыс істейді. Буаздықты тексеру кезінде қолда қосымша толық зарядталған батарея болуы ұсынылады.

Ұзартқышы бар зондтар қолды тік ішекке салу қажеттілігін жояды. Олар қауіпсіз, тиімді және пайдалану оңай. Сонымен қатар, 60-тан 150 күнге дейінгі буаздылық ұзартқышта қолданылатын дөңес зондпен оңай анықталады. Ұзартқыш және дөңес зондпен ультрадыбыстық технологияны қолдану үшін зондты ұзартқыш тұтқаға салып және ұзартқыш тұтқаны майлау керек. Содан кейін зондты тік ішекке ақырын енгізу үшін оң қолды қолданады. Тік ішектің түбімен байланыста болу үшін және жатырдың қоршаған ортасының жақсы бейнесін алу үшін зондты аздап басу керек. (Сурет 3).



Сурет 3 – Ұзартқышы бар дөңес ультрадыбыстық зонд

Ұзартылған түтіктің ультрадыбыстық зерттеуінде алты айдан кейін және одан кейін буаздықты анықтау қиын болуы мүмкін. Бұл ұрық жатырда терең болғандықтан және ұрықтың салмағы жатырды жамбас қуысына тартады. Бұл кезеңде жүктілікті ұзартқыш зондпен анықтау оңай емес, және ол буаз болған кезде сиырды қысыр деп қателесуге болады. Сонымен қатар, терең денелі сиырлар, кәрі сиырлар, семіздікке шалдыққан ірі қара алты айлық және одан жоғары жастағы буаздықты ұзартқышпен анықтауды одан әрі қиындатады. Ол үшін кеш буаздықты анықтау үшін әртүрлі әдістер қажет.

Кеш буаздығы бар ірі сиырларда ұзартқыш тұтқаны тоқтағанша енгізу керек. Содан кейін ұзартқышты жүктілік аймағына түсіруге болады, ол көбінесе құрсақтың төменгі оң жақ квадрантында болады. Буаздықтың кеш кезеңдерін анықтау үшін тұтқаны қатты көтеріп, зондты жатырдың бір жағынан екінші жағына бұру қажет болуы мүмкін. Есте болсын, буаз жатыр әдетте таз қарынның оң жағында орналасады. Дәлдікті арттыру үшін зондты жамбастың оң жақ шетінен жоғары болатындай етіп жылжытады. Сиырдың тік ішегіндегі ұзартқышты басу кезінде зонд тұтқасын ұзартқышпен көтеру керек. Бұл әдіс ультрадыбыстық зондты жамбас шетінен итеріп, жүктілікті кеш анықтауға мүмкіндік береді.

Біз жүктілікті анықтауға арналған 5 сиырды ректалды әдіспен және ультрадыбыстық аппаратты қолдана отырып тексердік, алдымен клиникалық ректалды (тік ішек арқылы қолмен), содан кейін ультрадыбыстық.

Талқылау

Егер сиырларды тексеру үшін ультрадыбыстық әдіс таңдалса, бірнеше маңызды сәттерді сақтау керек.

– Біріншіден, сиырлармен тыныш жұмыс істеу керек және буаздықтың ықтимал жоғалуын болдырмау үшін тыныштық сақтау керек.

– Екіншіден, сиырларды өңдеушінің жарақатына, ультрадыбыстық аппарат пен зондтың зақымдалуына, сиыр мен ұрықтың жарақаттануына жол бермеу үшін дұрыс байлау керек. Ультрадыбыстық аппаратпен және зондпен жұмыс істеу кезінде абай болу керек. Зондты еден, сағдар сияқты қатты затқа тигізу немесе зондты қатты бетке тастау ультрадыбыстық зондты зақымдауы және тіпті бұзуы мүмкін. Жақсы ультрадыбыстық суреттерді зақымдалған зондтармен алу мүмкін емес, ал зондтарды жөндеу немесе ауыстыру мыңдаған доллар тұрады.

– Үшіншіден, дененің ішкі тіндері нәзік және ультрадыбыстық маман тарапынан зақымдалуға немесе қосымша зақымға ұшырайды. Ректалды қуысқа кіргенде және жатырдың қоршаған ортасының

суреттерін алған кезде әрқашан абай болу керек. Зондты орналастыру және жылжыту кезінде сақ болу керек.

– Төртіншіден, көптеген ультрадыбыстық құрылғылар қазір батареяларда жұмыс істейді. Буаздықты тексеру кезінде қолда қосымша толық зарядталған батарея болуы ұсынылады.

Жүктілік 16-дан 100 күнге дейін болды, оны ұрықтандырудан кейінгі бірінші күн деп санады. Диагнозды нақтылау үшін жануарларды экранда ұрық пен оның жүрек соғысы немесе плацента анықталғанға дейін ультрадыбыстық аппарат қайта тексерді.

Ультрадыбыстық зерттеу кезінде амниотикалық сұйықтық, ұрық және 31–35 күннен бастап оның жүрегінің соғуы, ұрық қабаттары, плацентомалар, аяқ-қолдар, ұрық мүшелері анықталды. 16–25 күн аралығында ұрық көпіршігінің пайда болуының басталуын көруге болады, ал кішкентай мөлшеріне (5 мм) байланысты эмбрионды анықтау қиын.

26–30 күнде ұрық көпіршігі айқын көрінеді, ұрықтың өзін өлшеуге болады (ұзындығы 10 мм). 31-ден 35-ші күнге дейін ұрықтың мөлшерін (12–15 мм), эмбриондардың санын, сондай-ақ жүректің жиырылуын анықтауға болады. 36–40 күнде амниотикалық сұйықтықтың мөлшері артады, ұрықтың мөлшері 30–50 мм және оның амниотикалық қабығы көрінеді.

Цефализация байқалады. 41–50-ші күннен бастап плацентомаларды анықтауға болады, өлшемдері 60–70 мм, эмбрионның қозғалысы, мүшелер сараланады.

51–60 күні эмбрион мөлшерінің 80–100 мм-ге дейін ұлғаюымен және оның ағзалық саралануымен сипатталады. 60–80 күнде ұрықтың мөлшері 11–13 см, барлық органдар нақты белгіленген. 81–90 күнде эмбрион мөлшері 12–16 см, қаңқа нақты белгіленген. 91–100 күнде ұрықтың мөлшері 15–20 см, органдар құрылымдық түрде қалыптасады.

Буаздық мерзімінің ұзаруымен ультрадыбыстық зерттеудің дәлдігі артып, 36–40 күнде 100 % жетеді. Ректалды зерттеулердің дәлдігі 5 бас сиыр бойынша орта есеппен $63,3 \pm 6,6\%$, ал УДЗ әдісі – $91,2 \pm 4,25\%$ жетеді. Ультрадыбыстық және ректалды әдіс арасындағы корреляция коэффициенті $-0,79$. УДЗ кезінде күмәнді нәтижелер (%) орта есеппен $2,9 \pm 1,84\%$, ал ректалды әдіспен – $23,8 \pm 6,07\%$ құрайды.

Жас жануарлардың көбеюін арттыру мәселесін сәтті шешудегі маңызды рөл жануарлардағы жүктілікті уақтылы және сенімді диагностикалау болып табылады.

Қазіргі уақытта сиырлар мен биелердегі жүктілікті анықтау үшін мамандар тік ішек әдісін, ал қойларда сыртқы пальпацияны қолданады. Алайда, ректалды зерттеудің күрделілігі мен күрделілігі, практикалық дағдыларды дамыту үшін ұзақ уақыт жұмсау қажеттілігі, бағалаудың субъективтілігі, жыныс мүшелеріне механикалық әсер ету нәтижесінде сиырлар мен биелерде жүктіліктің ерте кезеңінде түсік түсіру мүмкіндігі жүктілікті диагностикалаудың ректалды әдісінің елеулі кемшіліктері болып табылады.

Биофизиканың, атап айтқанда ультрадыбыстық техниканың дамуы олардың жетістіктерін жүктілікті диагностикалаудың заманауи әдістерін жасау үшін пайдалануға мүмкіндік береді, олардың ішінде мал шаруашылығы үшін ең қолайлы ультрадыбыстық және әсіресе ультрадыбыстық. Бұл әдістің басты артықшылығы-жүктіліктің жылдамдығы, қарапайымдылығы және ерте кезеңдері, малды бағу, жайылымда да, клиникаларда да ультрадыбыстық құрылғыларды қолдану мүмкіндігі, бұл нәтижелердің объективтілігімен, нәтижелердің жоғары дәлдігімен расталады.

Жүргізілген зерттеулер көмегімен ультрадыбыстық диагностика мүмкін жүктілікті диагностикалауды-ерте мерзімі 16–20 күннен кейін жемісті ұрықтандыру аналық жолымен анықталған жатырда ұрық безінің аймағына. Жүктіліктің бірдей кезеңдерінде ректалды (қолмен) әдісті қолданған кезде оны анықтау мүмкін емес.

Сонымен қатар, жүктіліктің ерте кезеңдерінде тік ішек әдісін қолдану қауіпті, өйткені манипуляциялар нәтижесінде ұрықтың өлімі мүмкін. Қолданылатын әдістердің дәлдігі жүктілік кезеңіне тікелей байланысты өсті. Зерттеу нәтижелері сиырлардағы жүктілікті 16–20 күнге орнатуға болатындығын көрсетеді, ал ультрадыбыстық әдіспен зерттеудің дәлдігі $55,0\%$, ал тік ішек әдісімен – $35,2\%$ құрады.

Жүктіліктің жоғарылауымен ультрадыбыстық зерттеудің дәлдігі жоғарылайды және жүктіліктің 36–40 күнінде 100% жетеді, ал тік ішек зерттеуінде ол тек 59% құрайды. 513 бас болды. Ректалды зерттеулердің дәлдігі $63,7 \pm 6,6\%$ тобы бойынша орта есеппен, ал УДЗ әдісі $91,2 \pm 4,25\%$ жетеді (алынған әдістердің дәлдігі Р мәні өте жоғары болған кезде статистикалық тұрғыдан сенімді). Ультрадыбыстық және ректалды әдіс арасындағы корреляция коэффициенті $-0,79$.

Зерттеулер көрсеткендей, жүктілік кезінде 16–25 күн ішінде амнионның пайда болуының басталуын белгілеуге болады, ал эмбрионның мөлшері кішкентай болғандықтан (5 мм) анықтау қиын. Жүктіліктің дамуымен (26–30 күн) ұрық көпіршігінің пішіні айқын пішінге ие болады, ал эмбрионды өлшеуге болады (10 мм). Ұрық кезеңінде (31–35 күн) ұрықтың мөлшерін (12–15 мм) және олардың санын (көп ұрықпен), кіндіктерді, жүрек жиырылуын тіркеуді, су қабығының диаметрін 3–5 см анықтауға болады. Жүктіліктің 36–40 күнінде амниотикалық сұйықтықтың мөлшері артады, ұрықтың өлшемі 30–50 мм және оның амниотикалық қабығы айқын көрінеді.

Жүктіліктің 41–50-ші күніне дейін сіз плацентаның мөлшерін (20–40 мм) анықтай аласыз, жемістердің қозғалысы, ұрық мүшелері сараланады. Ұрықтануға дейінгі кезеңнің аяқталуы (51–60 күн)

ұрық мөлшерінің ұлғаюымен (80–100 мм) және оның ағзалық саралануымен сипатталады. 60-80 күнде ұрықтың мөлшері 110–130 мм, барлық органдар нақты безендірілген.

Ультрадыбыстық зерттеу нәтижелері аналық бездерді зерттеудің анатомиялық әдісімен салыстырылды. Аналық бездердің эхографиялық сипаттамалары анатомиялық сипатқа толық сәйкес келетіні анықталды, ал ультрадыбыстық әдіс осы органдардың макроморфологиясы туралы объективті өмірлік ақпарат береді. Бұл деректер олардың функционалды жағдайын бағалауға және репродуктивті қабілеті бұзылған жағдайда уақтылы тиісті шаралар қабылдауға мүмкіндік береді.

Қорытынды

Тәжірибелер мен алынған нәтижелерге сүйене отырып, жүктіліктің ерте экспресс-диагностикасы мақсатында сиырлардағы репродуктивті мүшелерді клиникалық және морфологиялық зерттеу ультрадыбыстық әдістің клиникалық әдіспен, жылдам мүмкіндік беретін және объективті түрде жоғары дәлдікпен (100%-ға дейін) пайдалануға мүмкіндік беретін аппараттарды қолданудың кең мүмкіндігімен артықшылықтарын көрсетті деген қорытынды жасауға болады. зерттеуші және жануарлар.

Зерттеулердің нәтижелері бойынша ректалды зерттеу негізінде жыныс мүшелерінің ішкі мүшелерінің патологиясын анықтау мүмкін емес екенін атап өтуге болады. Себебі белгілі бір патологияның барлық белгілерін тіркеуге болмайды. Сондықтан заманауи диагностикалық құралдарды (ультрадыбыстық) қолдану зерттелетін органдардың жағдайын көрнекі түрде көруге, патологияны дұрыс диагностикалауға және емдеу процесінде жануарлардың сауығу динамикасын бақылауға мүмкіндік береді.

Аналық бездердің және жатырдың әртүрлі экзогенділігінде көрінетін сиырлардағы репродуктивті жүйенің мүшелерін ультрадыбыстық бейнелеудің жалпы заңдылықтары, сондай-ақ ультрасканогрммалардың (аналық бездердің, фолликулалардың, корпус лютеумінің және жатырдың морфометриялық параметрлері) түрлерге тән белгілері анықталды.

УДЗ әдісі ұрықтандырудан кейін 16-20 күн ішінде сиырлардың жүктілігін 55 % сенімділікпен, ал 1 айдан кейін – 99–100 % диагноз қоюға мүмкіндік береді.

Ұрғашы малдың әртүрлі физиологиялық жағдайына және гинекологиялық патологияға байланысты жатыр мен аналық бездегі клиникалық және морфологиялық өзгерістер клиникалық әдіспен ультрадыбыстық зерттеу нәтижесінде алынған өзгерістерге сәйкес келеді.

Жоғары сенімділікпен ультрадыбыстық әдіс жыныстық циклдің кезеңдерін, эмбрио- және фетогенездің ерекшеліктерін анықтауға, жыныс мүшелерінің морфологиялық сипаттамаларын анықтауға және гинекологиялық аурулардың дифференциалды диагнозын жасауға мүмкіндік береді.

Жүктілікті диагностикалаудың әртүрлі әдістерін салыстырмалы талдау негізінде ерте жүктілікті анықтау кезінде ультрадыбыстық сканерлеудің артықшылықтары дәлелденді, ең жоғары сезімтал, дәл, жедел, қол жетімді, оны далада пайдалану мүмкіндігі және жануарлар мен техникалық қызмет көрсету персоналының қауіпсіздігі көрсетілген.

Заманауи диагностикалық құралдарды (ультрадыбыстық) қолдану зерттелетін органдардың жағдайын көрнекі түрде көруге, патологияны дұрыс диагностикалауға және емдеу процесінде жануарлардың сауығу динамикасын бақылауға мүмкіндік береді.

Аналық ұрықтандырудың оңтайлы уақытын анықтау, эмбриогенезді және репродуктивті органдардың жай-күйін қалыпты және жануарларда патология кезінде зерттеу үшін жүктілікті, жыныстық цикл сатысын барынша ерте, объективті, жедел және үнемді диагностикалау мақсатында мал шаруашылығы практикасында УДЗ әдісін қолдануды ұсынамыз.

ПАЙДАЛАНЫЛҒАН ӘДЕБИЕТТЕР ТІЗІМІ

- 1 Бушарова Е.В. УЗИ в ветеринарии. Дифференциальная диагностика болезней мелких домашних животных. Практическое руководство с графическими схемами и сонограммами / Е.В. Бушарова под ред. И.В. Чуваева – СПб : Институт Ветеринарной Биологии, 2011. – 276 с.
- 2 Ма О.Дж. Ультразвуковое исследование в неотложной медицине /О.Дж. Ма, Дж.Р. Матизер. – М.: БИНОМ. – Лаборатория знаний, 2013. – 558 с.
- 3 Пенник Д. Атлас по ультразвуковой диагностике. Исследование у собак и кошек /Д. Пенник; пер. с англ. – М.: Аквариум Принт, 2015. – 504 с.

REFERENCES

- 1 Busharova, E.V. (2011). UZI v veterenarii. Differentsialnaia diagnostika boleznei melkikh domashnikh zhivotnykh. Prakticheskoe rukovodstvo s graficheskimi skhemami I sonogrammami [Ultrasound in veterinary medicine. Differential diagnosis of diseases of small domestic animals].SPb: Institut Veterinarnoi biologii [in Russian].
- 2 Ma, O.J. & Matier, J.R (2013). Ultrazvukovoe issledovanie v neotlozhnoi meditsine [Ultrasound in emergency medicine]. M: BINOM.-Laboratoria znaniy [in Russian].
- 3 Pennik, D. (2015). Atlas po ul'trazvukovoy diagnostike. Issledovaniye u sobak i koshek [Atlas of ultrasound diagnostics. Study in dogs and cats]. M.: Akvarium Print [in Russian].

Л.Н. Касымбекова^{1*}, С.Е. Асарбаев², Х.Х. Рафикова¹, Л.С. Комардина¹

¹Инновационный Евразийский университет, Казахстан

²КГП на ПХВ ГБ г. Аксу, Казахстан

Выявление патологических заболеваний репродуктивной системы крупного рогатого скота

Аномалии развития и патологии внутренних органов сельскохозяйственных животных и раннее определение срока беременности трудно поддаются исследованию современными классическими методами. В связи с этим в ветеринарной практике широко применяется метод УЗИ.

Наши исследования направлены на раннее выявление беременности у крупного рогатого скота, лошадей, свиней и других животных в фермерском хозяйстве «Асылтас» Павлодарской области и на определение патологии репродуктивной системы животных. В ходе исследований использовали традиционные клинические трансректальный и ультразвуковой методы диагностики беременности, определяли особенности ультразвукового исследования внутренних органов животных.

Представленные в статье результаты позволяют с помощью современных средств диагностики (УЗИ) визуально увидеть состояние изучаемых органов, правильно диагностировать патологию, отслеживать динамику выздоровления животных в процессе лечения.

С целью определения оптимальных сроков осеменения самок, изучения эмбриогенеза и состояния половых органов в норме и патологии у животных рекомендуем использовать метод УЗИ в животноводческой практике с целью диагностики беременности, стадии полового цикла уже в возможно, объективно, быстро и экономично.

Ключевые слова: биологически активные точки, беременность, половой цикл, ультразвуковое исследование, явление пьезоэлектрического эффекта.

L. Kassymbekova^{1*}, C. Asarbaev², H. Rafikova¹, L. Komardina¹

¹Innovative University of Eurasia, Kazakhstan

²CSE on the REM, the city hospital of Aksu, Kazakhstan

Identification of pathological diseases of the reproductive system of cattle

Development abnormalities and pathologies of the internal organs of farm animals and early detection of the period of pregnancy are difficult to research with today's classical methods. Due to this situation, the ultrasound method is widely used in veterinary practice.

Our research is aimed at early detection of pregnancy in cattle, horses, pigs and other animals at the farm "Asyltas" in Pavlodar region and to determine the pathology of the reproductive system of animals. During the research, traditional clinical transrectal and ultrasound methods of pregnancy diagnosis were used, and the features of ultrasound examination of internal organs of animals were determined.

The results presented in this article allow the use of modern diagnostic tools (ultrasound) to visually see the state of the organs being studied, correctly diagnose pathology, and monitor the dynamics of animal recovery during the treatment process.

In order to determine the optimal time of female insemination, to study embryogenesis and the state of reproductive organs in normal and pathological conditions in animals, we recommend using the ultrasound method in animal husbandry practice in order to diagnose pregnancy, sexual cycle stage as early as possible, objectively, quickly and economically.

Key words: biologically active points, pregnancy, sexual cycle, ultrasound examination, phenomenon of piezoelectric effect.

Қолжазбаның редакцияға келіп түскен күні: 09.09.2022 ж.

Техникалық хатшы:
А.П. Абраменко
Шығарылымға жауапты:
Д.Ю. Романов

ИННОВАЦИЯЛЫҚ ЕУАЗИЯ УНИВЕРСИТЕТІНІҢ ХАБАРШЫСЫ

ISSN (Print) 2709-3077

ISSN (Online) 2709-3085

2007 жылғы 10 қазандағы № 8712-Ж тіркеу куәлігі
Қазақстан Республикасының Мәдениет және ақпарат министрлігімен берілген
Теруге 21.09.2022 жылы берілді. Басуға 26.09.2022 жылы қол қойылды
Көлемі 60 x 84 1/8. Қағаз түрі: кітап, журналға арналған. 16,5 баспа парақ Тапсырыс № 76. Таралымы 500 дана
Инновациялық Еуразия университетінің баспаханасында басылған
Мекен-жайымыз: 140008, Қазақстан Республикасы, Павлодар қ.,
М. Горький к-сі, 102/4, Инновациялық Еуразия университеті, тел. +7 (7182) 67-35-35
E-mail: journal@ineu.kz

© «Инновациялық Еуразия университеті» ЖШС, 2022

Технический секретарь:
Абраменко А.П.
Ответственный за выпуск:
Романов Д.Ю.

ВЕСТНИК ИННОВАЦИОННОГО ЕВРАЗИЙСКОГО УНИВЕРСИТЕТА

ISSN (Print) 2709-3077

ISSN (Online) 2709-3085

Регистрационное свидетельство № 8712-Ж от 10 октября 2007 г. выдано Министерством культуры и информации
Республики Казахстан
Сдано в набор 21.09.2022 г. Подписано в печать 26.09.2022 г.
Формат 60x84 1/8. Бумага книжно-журнальная. Усл. печ. лист. 16,5
Заказ № 76. Тираж 500 экз.
Отпечатано в типографии
Инновационного Евразийского университета
Адрес редакции: 140008, Республика Казахстан, г. Павлодар,
ул. М. Горького, 102/4, Инновационный Евразийский университет, тел. +7 (7182) 67-35-35
E-mail: journal@ineu.kz

© ТОО «Инновационный Евразийский университет», 2022

Technical Secretary:
Abramenko A.P.
Responsible for release:
Romanov D.Y.

BULLETIN OF INNOVATIVE UNIVERSITY OF EURASIA

ISSN (Print) 2709-3077

ISSN (Online) 2709-3085

Registration certificate No. 8712-M of October 10, 2007 issued by the Ministry of Culture and Information of the Republic
Submitted for layout 21.09.2022. Signed for publication 26.09.2022 г.
Format 60x84 1/8. Book and magazine paper. Conv. oven sheet. 16,5
Order No. 76. Circulation 500 copies.
Printed in the printing house of the
Innovative University of Eurasia
Editorial office address: 140008, Republic of Kazakhstan, Pavlodar,
M.Gorky st., 102/4, Innovative University of Eurasia, tel. +7 (7182) 67-35-35
E-mail: journal@ineu.kz

© «Innovative University of Eurasia» LLP, 2022